

Aparato Respiratorio

- Conducción & Conducir el aire
- Respiratorio & Intercambio Gaseoso

Conducción
→ funciones

Ex: {
 Húmedo → Limpio ✓✓
 Húmedo → Húmedo ✓✓
 Frio → Caliente ✓✓

Fosas Nasales

Δ Porción Vestibular "Anterior" ✓✓

* Vibrissas

* EPCC

→ Epitelio Plano Poliestratificado No Queratinizado

Nota

Queratina & Proteína & Protección

Epitelio plano poliestratificado
 No Queratinizado
 Queratinizado → Piel

Limites

Área olfatoria → Nervio Olfatorio

IAC

Coanas

Vasos Sanguíneos

Caliente

Fosas Nasales

Vestibular
 Olfatorio
 Respiratorio

Producir Moco



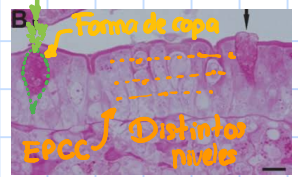

Nota: ○ Caliciformes
 → Producción de moco

Faringe

Laringe

Traquea

Bronquido

2) Área respiratoria ✓✓

* Epitelio Pseudoestratificado Glandular Glóbulo (EPCC)

→ Células caliciformes

* Pituitaria rosa → Coanas y Meatos (3)

3) Área Olfatoria

* EPCC & Glandulas de Bowman

* Pituitaria amarilla → Nervio olfatorio

→ Cuidados neumotaxicos
 Aligero el uso de la
 Causa Faringe / Producción



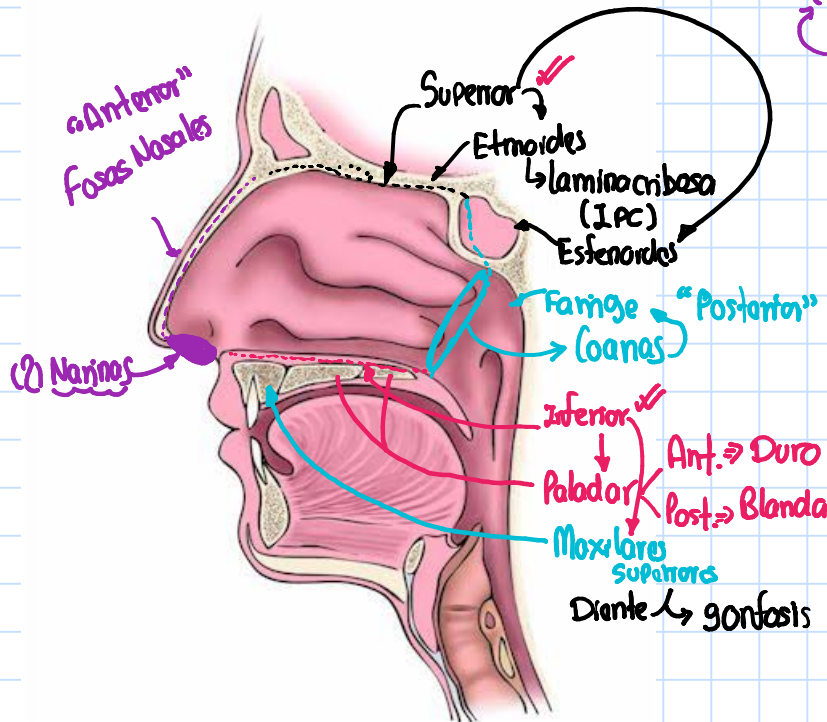

Conetos → sup. med.
 Etmoides



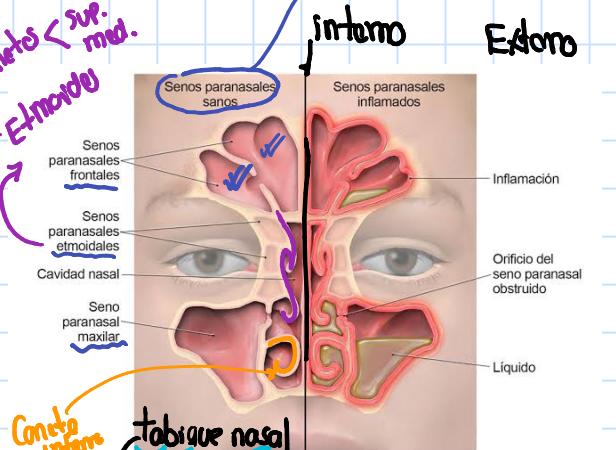

Coneto infero
 tabique nasal
 Etmoides (+) Vomer (+) Cartila Cuadrilobos



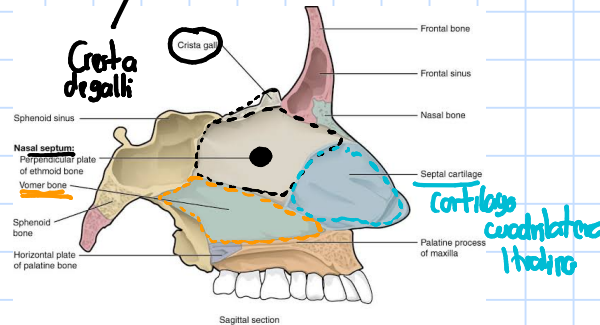

Faringe



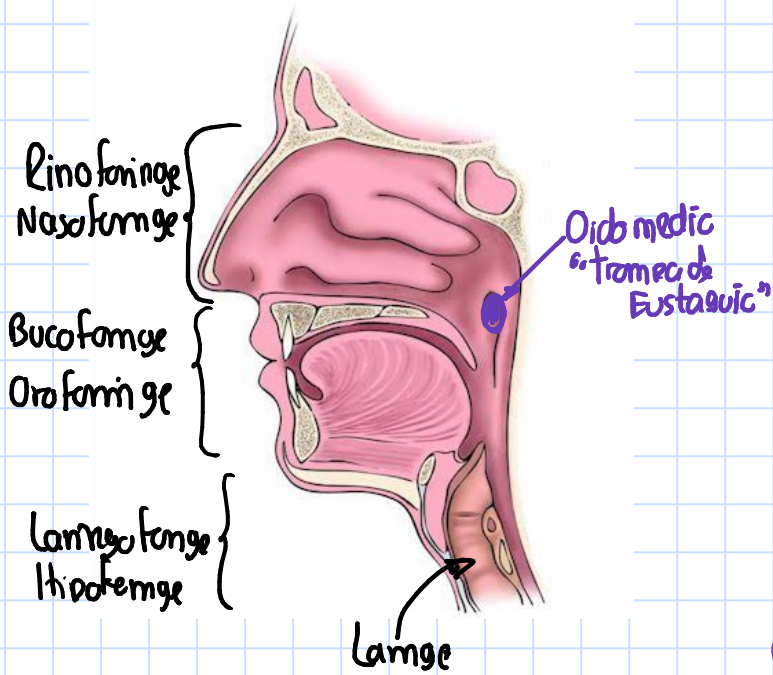

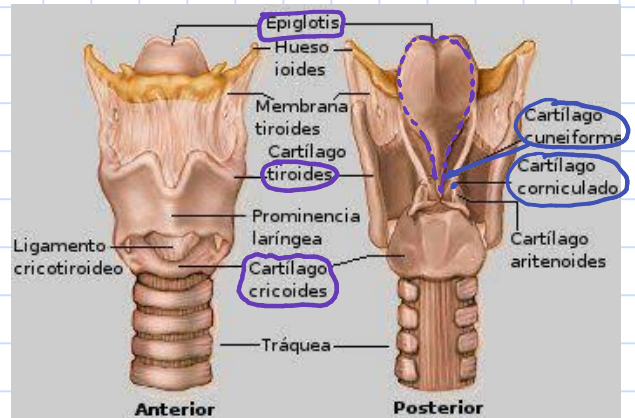

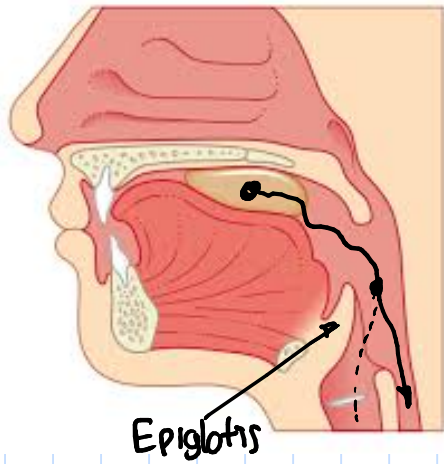

Impresos { Tiroidea → Escudo
Cricoides → Anillo
Epiglotis → Llave

Cuneiforme o Santorini
Corniculado o Morgagni / Pass
Wrisberg.
Aritenoides

Cuerdas Vocales { Suprarrales / Falsas
Infraarras / Verdaderas

Tráquea
16-20 Cartílagos.

Músculos

- Estrodo Esquelético → Voluntario
- Liso → Involuntario
- Liso cardíaco → Corazón



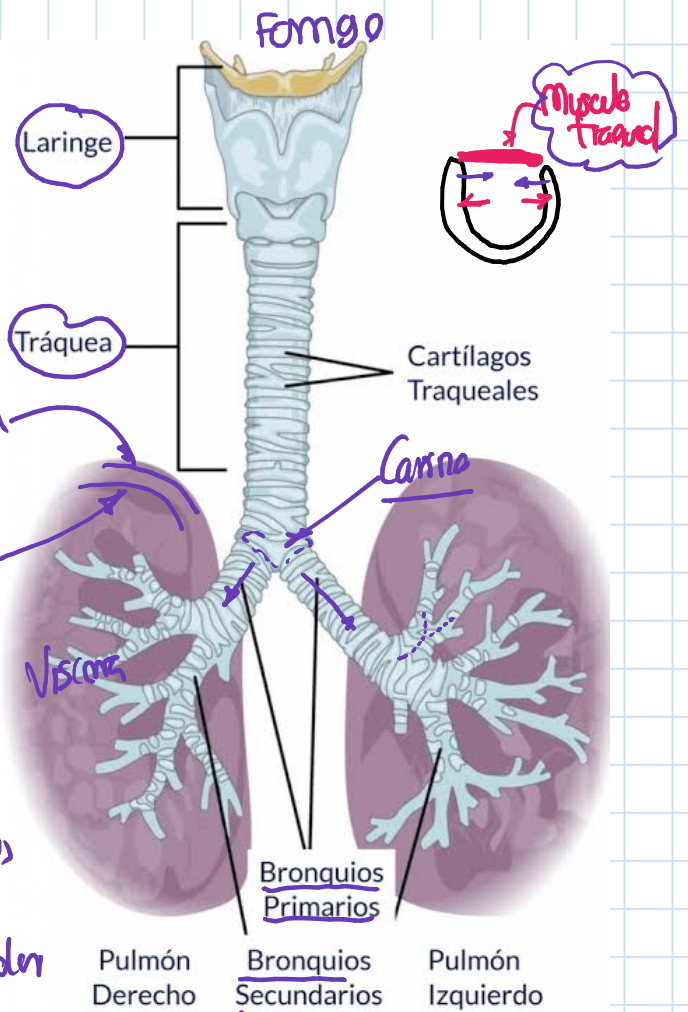

PORCIÓN CONDUCTORA

Conduce el aire a zonas más distales, lo calienta y humidifica.

- ☒ Cavidad nasal
- ☒ Cavidad oral
- ☒ Faringe
- ☒ Laringe
- ☒ Epiglotis
- ☒ Tráquea
- ☒ Bronquios:
 - principales
 - secundarios o lobares
 - terciarios o segmentarios
- ☒ Bronquiolos
- ☒ Bronquiolos terminales



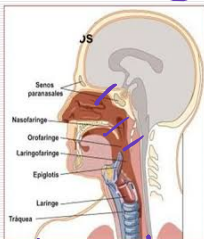

Bronquiolos
↓
Saco alveolar
↓
alveolos

Bronquiolos respiratorios sacos alveolares

